

EL HOMBRO ES TU MANGUITO ROTADOR



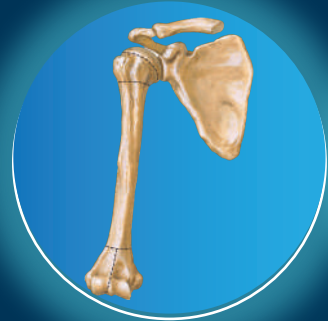

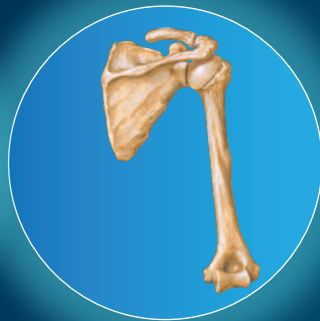

SUPERFICIES ARTICULARES

ESCAPULA: Cavity Genoida
ampliada por ampliada por el
Labrom Genoideo.

HUMERO: Cabeza del Humero.



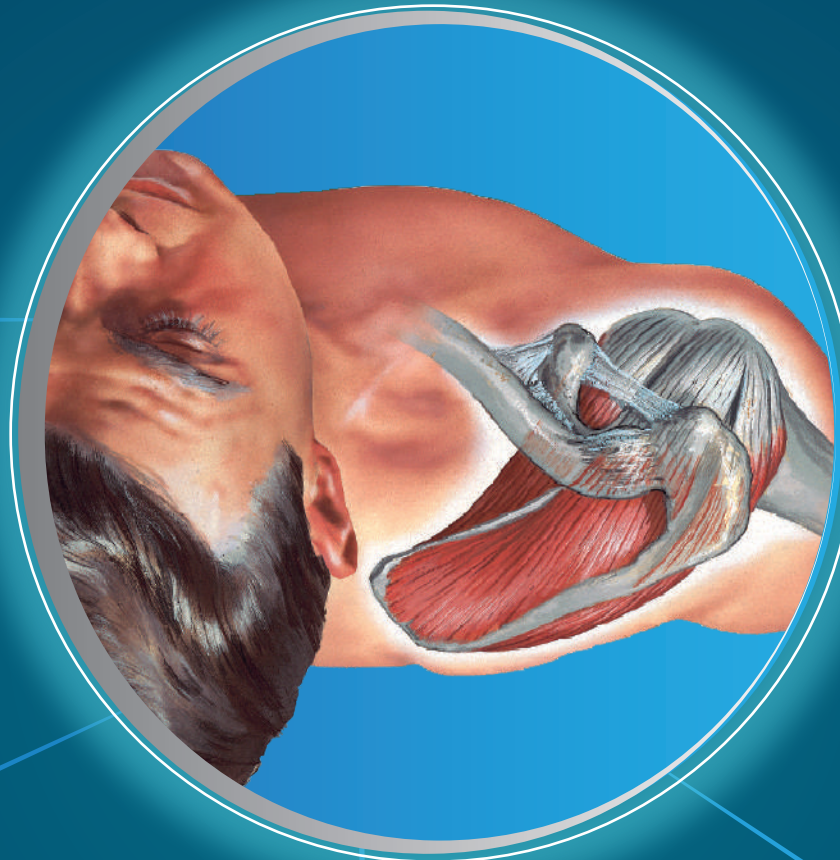

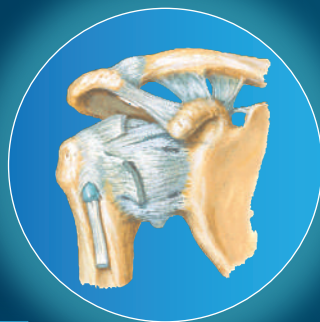

MEDIOS DE UNIÓN

LIGAMENTO CORACOHOMERA.
LIGAMENTOS GLONOHOMERALES.
SUPERIOR, MEDIO E INFERIOR.

CÁPSULA ARTICULAR: Delgada y laxa,
permite la separación de las superficies
articulares hasta 2 cm, tapizada por la



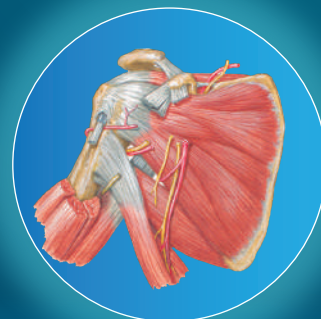

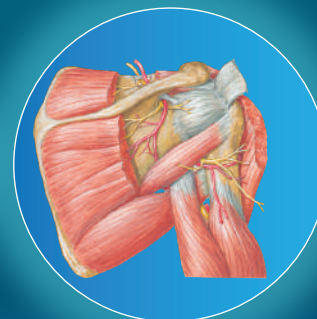

VASCULARIZACIÓN E INERVACIÓN

IRRIGACIÓN : Arterias humerales anterior
y posterior. Ramas posteriores de la Arteria
Supraescapular.

INENIACIÓN: Rama del Nervio Axilar.

MOVIMIENTOS

FLEXIÓN
EXTENCIÓN
ABDUCCIÓN
ADUCCIÓN
ROTACIÓN
ROTACIÓN
CIRCULAR



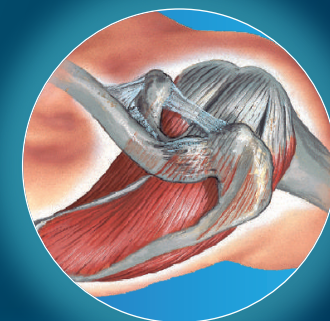

MUSCULOS DEL MANGUITO ROTADOR

MUSCULO SUBESCAPULAR (anterior).
MUSCULO RENDONDO MENOR (posterior).
MUSCULO INFRAESPINO (posterior).
MUSCULO SUPRAESPINO (superior).